

تفسیر رادیوگرافی شکم

برای گروه‌های پزشکی، رادیولوژی و پرستاری

به انضمام تصاویر سی تی اسکن و نکات مهم برای آموزش بیشتر مفاهیم

ترجمه و تألیف:

فاطمه کاوسی

کارشناس رادیولوژی، کارشناسی ارشد نکت پزشکی

مهدی کرابی

کارشناس رادیولوژی

سمانه رستم‌خانی

کارشناسی ارشد مترجمی زبان

معصومه منصورنژاد

کارشناس رادیولوژی، کارشناسی ارشد مترجمی زبان

دکتر محمد اسماعیل احمدآبادی

متخصص رادیولوژی

عضو هیئت علمی دانشگاه علوم پزشکی سبزوار

زیر نظر:

سرشناسه	: کلارک، کریستوفر، ۱۹۸۶ م.
عنوان و نام پدیدآور	: تفسیر رادیوگرافی شکم... [کریستوفر کلارک، آنتونی داکس]؛ مترجمین مهدی کرابی... [و دیگران]؛ ویراستار مهدی کرابی؛ تحت نظارت اسماعیل احمدآبادی.
مشخصات نشر	: تهران: سینا طب: رودگون، ۱۳۹۷.
مشخصات ظاهری	: ۱۶۰ ص.: مصور (رنگی)، جدول (رنگی)، نمودار (رنگی).
شابک	: 978-600-5243-94-9
وضعیت فهرست نویسی	: فیبا
یادداشت	: عنوان اصلی: Abdominal X-rays for medical students, 2015.
یادداشت	: مترجمین مهدی کرابی، فاطمه کاوسی، معصومه منصورنژاد، سمانه رستم‌خانی.
عنوان دیگر	: تفسیر تصاویر اشعه X شکم برای دانشجویان پزشکی.
موضوع	: شکم -- پرتونگاری-- اطلس‌ها
موضوع	: Abdomen -- Radiography-- Atlases
شناسه افزوده	: داکس، آنتونی، Dux, Anthony
شناسه افزوده	: کرابی، مهدی، ۱۳۶۸ -، مترجم، ویراستار
شناسه افزوده	: احمدآبادی، محمد اسماعیل، ۱۳۶۴ -
رده بندی کنگره	: ۱۳۹۷ ۷/۸۸/۹۴۴۲ RC
رده بندی دیویی	: ۶۱۷/۵۵۰۷۵۷۲
شماره کتاب‌شناسی ملی	: ۵۲۵۶۷۶۶



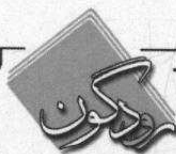

تلفن مرکز پخش: ۰۲۱-۶۶۵۹۲۲۵۲

۰۲۱-۶۶۹۰۲۷۴۵-۶

۰۹۱۲ ۲۵ ۱۱ ۵۴۴

موبایل:



این کتاب مشمول قانون حمایت از مؤلفان و مصنفان می‌باشد. هر گونه تکثیر، کپی و بازنویسی از این کتاب به هر شکلی و در هر رسانه‌ای اعم از کتاب، نرم افزار، لوح فشرده، مجلات و ... بدون اجازه کتبی از ناشرین،

تفسیر رادیوگرافی شکم

نام کتاب:

مهدی کرابی، فاطمه کاوسی، معصومه منصورنژاد، سمانه رستم‌خانی

ترجمه و تألیف:

دکتر سحمداس اسماعیل احمدآبادی

زیر نظر:

انتشارات سینا طب رودگون

ناشر:

نگین

لیتوگرافی:

تاجیک

چاپ:

اول/ ۱۳۹۷

نوبت چاپ:

بعثت

صحافی:

۹۴-۹-۵۲۴۳-۶۰۰-۹۷۸

شابک:

۵۰۰ نسخه

تیراژ:

۳۹۸۰۰ تومان

قیمت:

B

۴۳..... (اتساع روده کوچک) Dilated small bowel

E

- ۱۱۴..... اشیاء جراحی و پزشکی
- ۱۱۴..... پنس، گیره و بخیه جراحی
- ۱۱۴..... نمونه‌هایی از کوله سیستمی
- ۱۱۴..... نمونه‌هایی از پنس‌های ناباروری در زنان
- ۱۱۵..... نمونه‌هایی از گیره‌های جراحی
- ۱۱۶..... نمونه‌هایی از آناستوموز جراحی روده
- ۱۱۶..... کاتتر ادرار
- ۱۱۷..... کاتتر supra-pubic
- ۱۱۸..... لوله تخلیه نفخ شکم (Flatus tube)
- ۱۱۹..... درن جراحی
- ۱۲۰..... کاتتر دیالیز صفاقی (PD)
- ۱۲۰..... ابزار بانداز معده
- گاستروسوماتی اندوسکوپیک جلدی (PEG) و
- ۱۲۱..... گاستروسوماتی رادیولوژیکی (RIG)
- ۱۲۱..... کیسه استومی (stoma bag)
- ۱۲۲..... استنت‌ها
- ۱۲۵..... پیوند استنت به منظور ترمیم آنوریسم درون عروقی
- ۱۲۶..... فیلتر ورید اجوف تحتانی (IVC)
- ۱۲۷..... ابزار داخل رحمی (IUD)
- ۱۲۷..... رحم بند
- ۱۲۸..... جسام خارجی
- ۱۲۸..... سواب ۱ نه یا گاز گلوله شده) باقیمانده از جراحی
- ۱۲۹..... اشیاء بلعیده شده
- ۱۳۰..... اجسام خارجی از مایع رکتوم وارد شده اند (PR)
- ۱۳۲..... آرتیفک: ی ناخن از وسایل خارج از بدن بیمار
- ۱۳۲..... اشیاء زینتی (jewelry)
- ۱۳۳..... Body packer (بسته بدن)
- ۱۳۵..... قاعده ریه‌ها

- ۴۸..... مورد خاص: ایلئوس سنگ کیسه صفرا
- ۴۹..... اتساع روده بزرگ
- ۵۵..... ولوولوس
- ۵۵..... ولوولوس سیگموئید
- ۵۶..... ولوولوس سکوم
- ۶۲..... اتساع معده
- ۶۴..... فتق (Hernia)
- ۶۷..... التهاب دیواره روده
- ۷۳..... افزایش حجم مدفوع (Faecal loading)
- ۷۴..... فشرده‌گی و تراکم مدفوع (Faecal impaction)

- ۷۶..... سنگ کیسه صفرا (cholelithiasis)
- ۷۸..... مورد خاص: بیمار کلسیم یا Limey صفرا
- ۷۹..... کیسه صفرا پرسلن (پنی) یا رسیف
- ۸۰..... سنگ‌های کلیوی
- ۸۴..... سنگ‌های مثانه
- ۸۶..... نفروکلسینوزیس (Nephrocalcinosis)
- ۸۷..... کلسیفیکاسیون پانکراس
- ۸۹..... کلسیفیکاسیون غده آدرنال
- ۹۰..... کلسیفیکاسیون آنوریسم آنورت شکمی (AAA)
- ۹۳..... جنین
- ۹۶..... کلسیفیکاسیون غدد لنفاوی مزانتریک
- ۹۸..... کلسیفیه شدن فیبروتید رحمی
- ۹۹..... کلسیفیه شدن پروستات
- ۱۰۰..... کلسیفیکاسیون آنورت شکمی (با اندازه طبیعی)
- ۱۰۲..... کلسیفیکاسیون شریان طحال

D

- ۱۰۳..... شکستگی‌های لگنی - تست حلقه‌های ۳ گانه
- ۱۰۵..... ضایعات لوست و اسکروتیک استخوانی
- ۱۰۷..... پاتولوژی ستون فقرات

مقدمه مترجم

به اراده و یاری خداوند ترجمه و تألیف کتاب «abdominal x ray for medical students» تحت عنوان «تفسیر رادیوگرافی شکم» به اتمام رسید. ترجمه کتب علمی به این جهت ارزش دارد که اطلاعات علمی و تجربیات سایر کشورها در زمینه‌های مختلف را به خوانندگان ارائه می‌دهد. در این ترجمه مطالب و عکس‌های جدیدی به فراخور موضوع به کتاب اضافه شده تا جامع و کامل‌تر شود. تمام تلاش و سعی‌مان را به کار برده‌ایم تا کتاب با زبانی ساده و روان ترجمه شود تا برای تمام گروه‌های پزشکی و پیراپزشکی به‌ویژه تکنولوژیست‌های رادیولوژی مفید واقع شود. هیچ‌گاه مدعی نیستیم که کتابی بدون نقص و اشکال نوشته‌ایم. به همین جهت هرگونه نظرات اصلاحی از سوی اساتید محترم و دانشجویان گرامی و کلیه صاحب‌نظران را با روی باز پذیرا هستیم. درپایان از دکتر محمداسماعیل احمدآبادی رادیولوژیست محترم که همکاری صمیمانه‌ای در ویرایش علمی کتاب داشتند و تمامی افرادی که ما را در تهیه این کتاب یاری نمودند تشکر و قدردانی می‌نماییم.

مهدی کرابی