

راہنما جامع آناتومی

پر اساس فلش کارٹنٹر



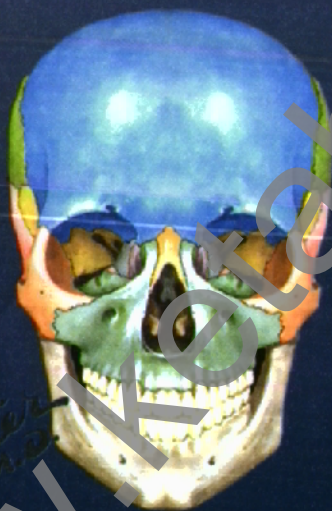

ترجمہ و تالیف:

دکتر فریدون نگہدار

عضو هیأت علمی گروه آناتومی دانشگاه علوم پزشکی تهران

محمد تشیعی، محمد امین گرجی، مہلبانی، الہہ صحرائی

سرشناسه
 عنوان و نام پدیدآور : هانسن، جان تی. John T. Hansen
 مشخصات نشر : راهنمای جامع آناتومی بر اساس فلش کارت / تألیف جان تی. هانسن؛ مترجمین فریدون نگهدار، [و دیگران].
 مشخصات ظاهری : تهران، صبورا، ۱۳۹۲.
 شابک : ۲۸۸ ص. رنگی : ۹۷۸-۶۰۰-۶۳۴۲-۳۹-۰
 وضعیت فهرست نویسی : فیا
 یادداشت : عنوان اصلی: Netter's Anatomy Flash Cards 3rd Edition
 یادداشت : مترجمین فریدون نگهدار، محمد تشیی، محمد امین گرجی مهبلانی، الهه صحرائی
 موضوع : آناتومی — اندام فوقانی و تحتانی
 موضوع : کالبدشناسی — انسان
 شناسه افزوده : نگهدار، فریدون، ۱۳۲۸ — مترجم
 ردیفی کنگره : ۱۳۷۲ ک/۲۲/۲۸۲ TRD
 ردیفی دیوبی : ۶۱۷/۹۱
 شماره کتبدشناسی ملی : ۲۱۳۰۶۵۵



انتشارات صبورا

راهنمای جامع آناتومی بر اساس فلش کارت نتر

ناشر: انتشارات صبورا

مترجمین: فریدون نگهدار، محمد تشیی، محمد امین گرجی مهبلانی، الهه صحرائی
 حروفچینی و صفحه‌آرایی: طلوع گرافیک (فرشاد لسانی)

مدیر اجرایی: علیرضا مقدم

لیتوگرافی: آیکان

چاپ و صحافی: آیکان

شمارگان: ۱۰۰۰ جلد

نوبت چاپ: اول

سال انتشار: ۱۳۹۲

قیمت: ۱۸۹۰۰ تومان

شابک: ۹۷۸-۶۰۰-۶۳۴۲-۳۹-۰

مق نشر و چاپ این اثر محفوظ است.

آدرس: میدان انقلاب، خیابان وحید نظری، مابین فخر رازی و دانشگاه، پ ۶۱ طبقه دوم، ۸۲۱

تلفن ناشر: ۶۶۴۸۱۹۵۲ همراه: ۰۹۱۲۱۷۵۷۳۴۹ و ۰۹۱۹۱۷۵۷۳۴۹

آدرس سایت: www.medicalbook.ir

واژه‌نامه

حرکت‌ها و جهت‌ها

Anterior	قدامی / جلویی
Posterior	خلفی / پشتی
Superior	فوقانی / بالایی
Inferior	تحتانی / پایینی
Lateral	جانبی / خارجی / کناری
Medial	داخلی / میانی
Abduct	دور کردن
Adduct	نزدیک کردن
Horizontal	عرضی
Vertical	طولی
Transverse	عرضی
Supination	برون گرداندن
Pronation	درون گرداندن
Rotation	چرخش
Eversion	برگرداندن
Inversion	معکوس کردن
Circumduction	حرکت دورانی
Flexion	خم کردن
Extension	باز کردن / راست کردن
Elevation	بالا بردن
Depression	پایین آوردن
Ascending	بالا رو
Descending	پایین رو
Proximal	درونی
Distal	بیرونی

استخوان‌ها و ناهمواری‌ها

Eminence	برآمدگی کوچک
Process	زائده
Condyle	برجستگی گرد و بزرگ

Trochanter	برآمدگی
Spine	خار
Ramus	شاخ
Tuberosity	برجستگی
Tubercle	تکمه
Trochlea	قرقره
Notch	بریدگی
Fissure	تنگنا
Crest	ستخ
Foramen	سوراخ
Facet	رویه‌ی مفصلی
Coracoid	زائده منقاری شکل
Coronid	زائده‌ی نوک مانند
Lamina	تیغه
Pedicle	پایه
Linea Aspera	خط خشن (دولبه)
Acromion	زائده‌ی اخروی (در شانه)
Clavicle	ترقوه / چنبری
Coccyx	دنبالچه
Sacrum	استخوان خاجی
Radius	زند زبرین
Ulna	زند زیرین
Carpal	مچ دستی
Tarsal	مچ پایی
Metacarpal	کف دستی
Metatarsal	کف پایی
Plantar	کف پایی
Palmar	کف دستی
Navicular	قایقی شکل
Scaphoid	ناوی شکل
Cuneiform	میخی شکل
Cuboid	مکعبی شکل

Conoid	مخروطی شکل
Trapezoid	ذوزنقه‌ای
Hamate	قلابی شکل
Patella	کشکک زانو
Popliteal	پشت زانویی / رکبی
Pubic Symphysis	التصاق عانه‌ای
Tibia	درشت نی
Fibula	نازک نی
Talus	قالب
Humerus	استخوان بازو
Femur	استخوان ران
Hip	لگن
Ilium	لگن خاصره
Obturator	انسدادی
Ischium	ورک
Acetabulum	فنجانی شکل
Pubic	عانه / شرمگاه
Index Finger	انگشت اشاره
Digit	مربوط به انگشتان
Scapula	کتف
Mandible	فک بالایی
Maxilla	فک پایینی
Frontal	پیشانی
Temporal	گیجگاهی
Parietal	آهیانه‌ای
Occipital	پس سری
Ethmoid	پرویزی
Sphenoid	پروانه‌ای
Sternum	جناغ
Hyoid	لامی
Palatine	کامی
Pterygoid	بال مانند

Squamaus	صدفی شکل
Zygoma	گونه‌ای
Vomer	تیغه بینی
xiphoid	زائده خنجرى شکل

رگ‌ها و اندام‌ها

Jagular Vein	سیاهرگ وداچ (جاگولار)
Carotid Artery	سرخرگ سیات (کاروتید)
Ligament	رباط
Tendon	زردپی
Olfactory	بویایی
Ophthalmic	چشمی
Vagus	میهم
Azygos	سیاهرگ فرد
IVC	بزرگ سیاهرگ زیرین
SVC	بزرگ سیاهرگ زیرین
Tricuspid	سه لتى
Bicuspid	دو لتى
Trigeminal	سه قلو
Peritoneum	صفاق
Omentom	چادرینه
Falx	داس مغزی
Dura Mater	سخت شامه
Pia Mater	نرم شامه
Araehmoid	عنكبوتیه
Iris	عنیه
Sclera	صلبیه
Choroids	مشیمیه
Retina	شبکیه
Chornea	قرنیه
Gloss	مربوط به زبان
Esophagus	مری

Pharynx	حلق
Larynx	حنجره
Lacrima	اشکی
Palpebra	پلکی
Tonsil	لوزه
Penis	آلت مردانه
Uterus	رحم
Ovary	تخمندان
Urethra	میزرای
Ejaculatory Duct	مجرای خروجی منی (انزالی)
Vestibule	دهلیز
Ventricle	بطن
Atrium	دهلیز
Duodenum	دوازدهه
Intestine	روده
Pancreas	پانکراس / لوزالمعده
Gall Bladder	کیسه صفرا
Spleen	طحال
Rectum	راست روده
Cecum	روده کور
Scrotum	کیسه بیضه

ماهیچه‌ها

Tensor	کشنده
Depressor	پایین برنده
Levator	بالا برنده
Extensor	راست کننده/باز کننده
Flexor	خم کننده
Apponens	مقابله کننده
Biceps	دو سر
Triceps	سه سر

Quadriceps	چهارسر
Digastrics	دوشکمی
Gastrocnemius	دوقلو
Brevis	کوتاه
Longus	بلند
Major	بزرگ
Minor	کوچک
Maximus	بزرگتر
Manimus	کوچکتر
Vastus	وسیع یا پهن
Gracilis	ظریف و باریک
Oblique	مایل / مورب
Transverse	عرضی
Reclus	مستقیم
Orbicularis	حلقوی / مدور
Trapezoid	ذوزنقه‌ای شکل
Seratus	دندانهای شکل
Teres	گرد
Pyramidal	هرمی
Rhombdoid	لوزی شکل
Origin	ابتدا
Inserion	انتهای
Tendon	زردپی
Ligament	رباط

فهرست

۱۱

سر و گردن

۸۱

کمر و ستون فقرات

۱-۴

قفص سینه

۱۳۲

اعضای شکم

۱۶۲

لگن و پریه

۱۸۳

اندام فوقانی

۲۳۵

اندام تحتانی

www.ketab.ir