

راهنمای جیبی چرچیل



تشخیص افتراقی

اندرو تی. رافتری. اریک لیم. اندرو جی. کا اُستور

ویراست چهارم

مترجم: دکتر علی ابطحی راد

استاد دانشگاه علوم و تحقیقات تهران



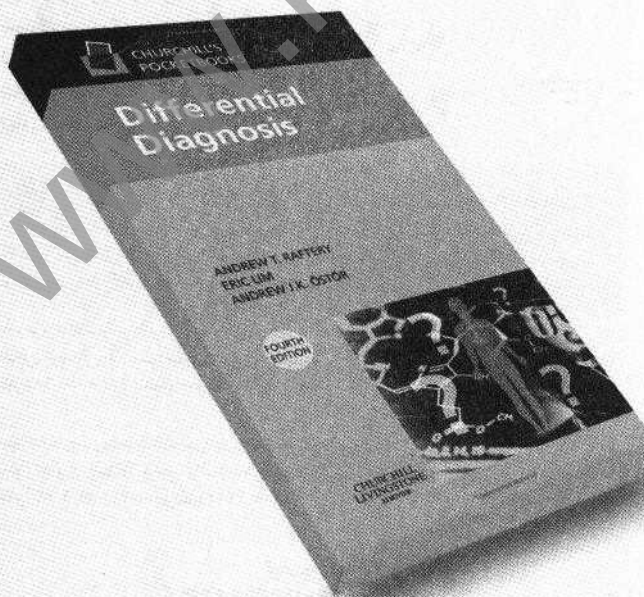

سرشناسه: رافترتی، اندرو تی.

Raftery, Andrew T

عنوان و نام پدیدآور: راهنمای جیبی چرچیل (تشخیص افتراقی)

مشخصات نشر: تهران: تیمورزاده نشر طبیه، ۱۳۹۴.

مشخصات ظاهری: ۷۰۸ ص: مصور (بخشی رنگی)، جنول: ۱۹×۹/۵ س.م.

شابک: ۹۷۸-۶۰۰-۲۳۸-۱۷۱-۲

وضعیت فهرست نویسی: فبیای مختصر

یادداشت: عنوان اصلی: churchill's pocketbooks differential diagnosis.

شناسه افزوده: لیم، اریک کیان سیک

شناسه افزوده: Lim, Eric Kian Saik

شناسه افزوده: لوستور، اندرو ج. کی.

شناسه افزوده: Ostor, Andrew J. K.

شناسه افزوده: ابطحی راد، علی، ۱۳۴۶ - مترجم.

شماره کتابشناسی ملی: ۳۸۷۳۵۰۰

نام کتاب: راهنمای جیبی چرچیل (تشخیص افتراقی)

مترجم: دکتر علی ابطحی راد

ناشر: انتشارات تیمورزاده (با همکاری نشر طبیه)

مدیر تولید فرهنگی: ترجمه حسین زاده

مدیر تولید فنی و چاپی: مهدی شاه محمدی

طراح جلد: واحد طراحی انتشارات تیمورزاده (الهام اسدی)

کتاب‌ارا: زهرا طاهری

نوبت چاپ: اول - تابستان ۱۳۹۴

شمارگان: ۲۰۰۰ نسخه

لینوگرافی، چاپ و صحافی: خجستگان

شابک: ۹۷۸-۶۰۰-۲۳۸-۱۷۱-۲

بهاء: ۲۲ هزار تومان

این کتاب مشمول قانون حمایت از مؤلفان، مصنفان و هنرمندان مصوب ۱۳۳۷/۱۱/۱۱ و قانون ترجمه و تکثیر کتاب‌ها، نشریات و آثار صوتی مصوب ۱۳۵۰/۱۰/۶ است. بازنویسی، خلاصه‌برداری یا برداشت بخشی از متن، شکل‌ها و جدول‌های کتاب و انتشار آن در قالب کتاب‌های ترجمه، تالیف، خلاصه از مون یا نرم‌افزار بدون اجازه کتبی از ناشر پیگرد قانونی دارد.

دفتر مرکزی انتشارات تیمورزاده و نشر طبیه:

خیابان کریمخان زند - نیش میرزای شیرازی - شماره ۱۱۱ - طبقه سوم شرقی - کدپستی: ۱۵۹۷۹۸۵۷۳۵

تلفن: ۸۸ ۸۰ ۹۰ ۹۰ (خط) - دوزنگار: ۸۸ ۸۰ ۹۸ ۹۸

تنها کتاب‌فروشی و نمایشگاه دائمی انتشارات تیمورزاده و نشر طبیه:

بولوار کشاورز - ابتدای خیابان ۱۶ آذر (۵۰ متر پایین‌تر از بولوار) - شماره ۶۸ - کدپستی: ۱۴۱۷۹۹۴۶۷۱

تلفن: ۸۳ ۳ ۸۳ - ۰۲۱ - دوزنگار: ۸۸ ۹۷ ۱۱ ۱۲



تیمورزاده

www.teimourzadeh.com



فهرست

بخش اول : تظاهرات بالینی

درد شکمی.....	۱	درد پا.....	۱۹۷
تورم‌های شکم.....	۱۰	زخم‌های (اولسرها) پا.....	۲۰۳
درد آنورکتال (مقعد و راست روده).....	۳۲	اختلالات راه رفتن.....	۲۰۸
درد بازو.....	۳۶	گواتر.....	۲۱۳
تورم‌های بازو.....	۴۱	تورم‌های کشاله ران.....	۲۱۹
آسیت.....	۴۴	ناراحتی‌های لثه.....	۲۲۸
تورم‌های زیر بغل (آگزیلاری).....	۵۱	ژنیکوماستی.....	۲۳۲
کمر درد.....	۵۵	هماتمز.....	۲۳۶
توده‌های پستان.....	۶۶	هماچوری (وجود خون در ادرار).....	۲۴۲
درد پستان.....	۷۱	هموپتیزی (خلط خونی).....	۲۴۷
درد قفسه سینه.....	۷۵	هالیتوزیس (بوی بد دهان).....	۲۵۴
کوما.....	۸۷	توهم‌ها.....	۲۵۷
کنفوزیون.....	۹۴	دفورمیتی‌های دست.....	۲۶۰
یبوست.....	۹۹	سر درد.....	۲۶۶
تشنج‌ها.....	۱۰۴	فلج نیمه بدن (همی پلژی).....	۲۷۲
سرفه.....	۱۰۸	بزرگی کبد (هپاتومگالی).....	۲۷۶
سیانوز.....	۱۱۳	سکسکه.....	۲۸۳
کری (ناشنوائی).....	۱۱۷	هیرسوتیسم.....	۲۸۸
اسهال.....	۱۲۱	افزایش فشارخون (هایپرتانسیون).....	۲۹۳
سرگیجه.....	۱۲۹	ناتوانی جنسی.....	۲۹۸
دیسفازی.....	۱۳۴	انسداد روده.....	۳۰۳
تنگی نفس.....	۱۴۰	یرقان.....	۳۰۸
اختلالات گوش.....	۱۴۸	درد و تورم‌ها در فک.....	۳۱۵
اختلالات چشم.....	۱۵۳	اختلالات مفصلی.....	۳۲۲
درد صورت.....	۱۵۸	تورم‌های کلیه.....	۳۶۵
تورم‌های صورت.....	۱۶۳	درد پا.....	۳۶۹
زخم‌های صورت.....	۱۷۰	تورم‌های پا.....	۳۷۷
عدم کنترل مدفوع.....	۱۷۵	زخم‌های پا.....	۳۸۲
ضایعات انگشت.....	۱۷۸	ضایعات لب.....	۳۸۷
درد انگشت.....	۱۸۵		

فهرست

۵۶۷.....	ترشح از مجرای ادراری	۳۹۳.....	لنفادنوپاتی
۵۷۱.....	عدم کنترل ادراری	۳۹۸.....	ملنا
۵۷۶.....	رتانسینون ادراری	۴۰۳.....	زخم‌های دهان
۵۸۰.....	ترشح از واژن	۴۰۹.....	ضعف و تحلیل عضلانی
۵۸۳.....	مشکلات بینایی	۴۱۴.....	ناراحتی‌های ناخن
۵۸۹.....	اختلالات صدا	۴۱۹.....	ترشح از بینی
۵۹۳.....	استفراغ	۴۲۶.....	توده‌های گردن
۶۰۰.....	افزایش وزن	۴۳۳.....	درد گردن
۶۰۵.....	کاهش وزن	۴۳۸.....	ترشح از نوک پستان
بخش دوم: تظاهرات بیوشیمیایی		۴۴۱.....	ادم
۶۱۳.....	افزایش کلسیم خون	۴۴۷.....	الیگوری (کاهش جریان ادرار)
۶۱۶.....	افزایش گلوکز خون	۴۵۲.....	تپش قلب
۶۱۹.....	افزایش پتاسیم خون	۴۵۵.....	ضایعات الت تناسلی
۶۲۱.....	کاهش پتاسیم خون	۴۶۱.....	پرادراری (پلی اوری)
۶۲۳.....	افزایش سدیم خون	۴۶۵.....	تورم‌های پوپلیته‌آل
۶۲۵.....	کاهش سدیم خون	۴۷۱.....	خارش پوستی
۶۲۷.....	کاهش گلوکز خون	۴۷۵.....	خارش مقعدی
۶۳۰.....	کاهش کلسیم خون	۴۸۰.....	تب با منشأ ناشناخته
۶۳۲.....	کاهش منیزیم خون	۴۸۵.....	خونریزی رکتال
۶۳۴.....	اسیدوز متابولیک	۴۹۴.....	ضایعات سر
۶۳۶.....	آلکالوز متابولیک	۴۹۹.....	درد اسکروتال
۶۳۸.....	اسیدوز تنفسی	۵۰۴.....	تورم‌های اسکروتال
۶۴۰.....	آلکالکوز تنفسی	۵۱۱.....	شوک
۶۴۲.....	اوره (خون)	۵۱۵.....	بزرگی طحال (اسپلنومگالی)
بخش سوم: تظاهرات خونی		۵۲۳.....	استئآتوره (مدفوع چرب)
۶۴۷.....	آنمی (کم‌خونی)	۵۲۷.....	استریدور
۶۵۳.....	اختلالات لخته شدن	۵۳۱.....	اختلالات تعریق
۶۵۷.....	لکوسیتوز	۵۳۵.....	سنگوپ
۶۶۲.....	لکونی	۵۳۹.....	تشنگی
۶۶۵.....	پلی سیتمی	۵۴۲.....	ناراحتی‌های گلو
۶۶۸.....	ترومبوسیتونی	۵۴۷.....	خستگی
۶۷۱.....	ترومبوسیتوز	۵۵۲.....	ضایعات انگشت‌های پا
		۵۵۸.....	اختلالات زبان
		۵۶۴.....	ترمور (لرزش)

فهرست شکل ها

- شکل ۱: بیماری دیورتیکولار ۲
- شکل ۲: بیماری پلی کیستیک کلیه اتوزومال غالب ۱۱
- شکل ۳: هموروئیدهای ترومبوزه شده ۳۳
- شکل ۴: تصویر محوری بیرون زدگی حاد دیسک ۳۶
- شکل ۵: اسکن توموگرافی کامپیوتری (CT) از آسیت ها ۴۴
- شکل ۶: ستون فقرات یامبو ۵۶
- شکل ۷: سرطان پستان سمت چپ ۶۶
- شکل ۸: آسیب بزرگی در پستان چپ ۷۱
- شکل ۹: انفارکتوس میوکارد قدامی با بالا رفتن قطعه ST (STEMI) ۷۵
- شکل ۱۰: کلایینگ ۸۱
- شکل ۱۱: توموگرافی کامپیوتری (CT) ۸۷
- شکل ۱۲: توموگرافی کامپیوتری (CT) از ناحیه توراکس ۱۰۹
- شکل ۱۳: انمای روده کوچک که بیماری کرون ۱۲۲
- شکل ۱۴: بلع باریم که سرطان مری ۱۳۵
- شکل ۱۵: یک پنوموتوراکس در سمت راست ۱۴۰
- شکل ۱۶: اوتیت میانی حاد ۱۴۸
- شکل ۱۷: التهاب حاد در یکی از فولیکول های پلک چشم ۱۵۳
- شکل ۱۸: هریس زوستر (زونا) صورتی ۱۵۹
- شکل ۱۹: آدنوم پلئومورفیک در غده پاراتیروئید ۱۶۳
- شکل ۲۰: ضایعه ندولار بزرگ بر روی گونه ها ۱۷۰
- شکل ۲۱: دفورمیتی (بدشکلی) بوتونیر ۱۷۹
- شکل ۲۲: پدیده رینود ۱۸۶
- شکل ۲۳: درد پا به علت ایسکمی مزمن اندام با گانگرن انتهائی ۱۹۷
- شکل ۲۴: زخم های نفوذ کننده مزمن در یک مرد ۶۰ ساله با دیابت بروز بالغین ۲۰۴
- شکل ۲۵: گواتر اندمیک ۲۱۳
- شکل ۲۶: یک فتق بزرگ و غیر مستقیم اینگوینال سمت چپ ۲۱۹
- شکل ۲۷: هایپرپلازی لثه ای ۲۲۸
- شکل ۲۸: ژنیکوماستی ۲۳۲
- شکل ۲۹: منظره اندوسکوپی از واریس های مری ۲۳۶
- شکل ۳۰: اسکن توموگرافی کامپیوتری (CT) از لگن ۲۴۲
- شکل ۳۱: عکس اشعه X قفسه سینه از بیماری با سل منتشر ۲۴۷
- شکل ۳۲: دست روماتوئید ۲۶۱

فهرست شکل ها

- شکل ۳۳: اسکن توموگرافی کامپیوتری (CT) از یک خونریزی زیر عنکبوتیه..... ۲۶۶
- شکل ۳۴: اسکن توموگرافی کامپیوتری (CT) از شکم..... ۲۷۷
- شکل ۳۵: آنژیوگرافی تشدید مغناطیسی (MRA) از شریان های کلیوی..... ۲۹۳
- شکل ۳۶: انسداد روده کوچک..... ۳۰۶
- شکل ۳۷: صلبیه دچار یرقان در بیماری با هپاتیت (التهاب کبدی)..... ۳۰۸
- شکل ۳۸: یک کیست بزرگ دندان در فک تحتانی (مندیل)..... ۳۱۶
- شکل ۳۹: آرتروز در مفصل هیپ (ران) سمت راست..... ۳۲۲
- شکل ۴۰: اسکن توموگرافی کامپیوتری (CT) شکمی..... ۳۶۵
- شکل ۴۱: آرتروگرافی تشدید مغناطیسی (MRA)..... ۳۷۶
- شکل ۴۲: فلگمازیا سرولا دولنس..... ۳۷۷
- شکل ۴۳: زخم استاز وریدی..... ۳۸۲
- شکل ۴۴: سرطان سلول سنگفرشی بر روی لب تحتانی..... ۳۸۸
- شکل ۴۵: زخم های آفتی..... ۴۰۳
- شکل ۴۶: پسوریازیس با دیستروپی ناخن انگشت شصت پا..... ۴۱۵
- شکل ۴۷: کیست تیروکلو سال..... ۴۲۶
- شکل ۴۸: یک رادیوگرافی طرفی از ستون فقرات گردنی..... ۴۳۴
- شکل ۴۹: (A و B) ادم گود کنار در بیماری با نارسائی قلبی..... ۴۴۱
- شکل ۵۰: ECG (الکتروکاردیوگرام) از فیبریلاسیون دهلیزی..... ۴۵۲
- شکل ۵۱: سرطان آلت تناسلی..... ۴۵۵
- شکل ۵۲: آنژیوگرام شریان رانی (فemorال)..... ۴۶۵
- شکل ۵۳: زگیل های مقعدی (کوندیلوماتا اکومیناتا)..... ۴۷۵
- شکل ۵۴: سرطان رکتوم (راست روده)..... ۴۸۵
- شکل ۵۵: یک کیست بزرگ اپیدرمال (کیست سباسه ای) در سر..... ۴۹۴
- شکل ۵۶: گانگرن فورنیر اسکرو تال..... ۴۹۹
- شکل ۵۷: کیست اپیدیدیمال..... ۵۰۴
- شکل ۵۸: تصویربرداری تشدید مغناطیسی (MRI)..... ۵۱۶
- شکل ۵۹: تونسیلیت فولیکولار (التهاب فولیکولار لوزه)..... ۵۴۲
- شکل ۶۰: رشد به داخل در ناخن های هر دو انگشت شصت..... ۵۵۲
- شکل ۶۱: سرطان سلول سنگفرشی زخمی کننده در حاشیه طرفی زبان..... ۵۵۹
- شکل ۶۲: تصویربرداری تشدید مغناطیسی (MRI)..... ۵۷۷
- شکل ۶۳: تریکومونیازیس..... ۵۸۰
- شکل ۶۴: ادم پایی..... ۵۸۴
- شکل ۶۵: سرطان لارنژیال..... ۵۸۹
- شکل ۶۶: زخم پیتیک..... ۵۹۳
- شکل ۶۷: (A, B) سندرم کوشینگ..... ۶۰۰
- شکل ۶۸: سوء تغذیه..... ۶۰۶

مقدمه

این کتاب حاوی مطالب کاربردی و سودمندی در رابطه با ابعاد مختلف بیماری‌ها، راه‌های تشخیص و درمانی آنها به‌خصوص در فعالیت‌های بالینی در بخش‌های مختلف بیمارستانی است. نکات کلیدی مربوط به انواع عوارض به‌صورت مستدل و قابل فهم تشریح گردیده است.

از خصوصیات کتاب، بررسی از بعد بالینی در کنار بیمار برای پیگیری معاینات، آزمایش‌های مربوطه، راه‌های تشخیصی و درمانی بیماری‌ها می‌باشد. با توجه به محدودیت زمانی پزشکان و دانشجویان، اطلاعات به‌صورت خلاصه، نکته‌ای و عمل‌گرا ارائه شده است. اینجانب مطالعه این کتاب را توسط کاربران حوزه بالینی برای تسکین آلام بیماران بسیار مفید می‌دانم.

با بهترین آرزوها

دکتر علی ابطحی راد