

بسم الله الرحمن الرحيم



انتشارات طب کتر



دانشگاه علوم پزشکی و خدمات بهداشتی درمانی
شهید صدوقی یزدی

اصول تفسیر رادیولوژی دهان، فک و صورت

نویسنده :

دکتر فاطمه عزالدینی اردکانی

۱۳۹۰

سرشناسه: عزالدینی اردکانی، فاطمه ۱۳۴۰ گردآورنده
عنوان و نام پدیدآور: اصول تفسیر رادیولوژی دهان، فک و صورت / گردآوری فاطمه عزالدینی اردکانی
مشخصات نشر: یزد: طب گستر: دانشگاه علوم پزشکی و خدمات بهداشتی درمانی شهید صدوقی یزد، ۱۳۹۰.
مشخصات ظاهری: ۳۲۴ ص: مصور (رنگی)
شابک: ۹۷۸-۹۶۴-۸۴۴۴-۴۸-۳ ۱۳۵۰۰۰ ریال

موضوع: دهان - پرتو نگاری

موضوع: فک - پرتو نگاری

شناسه افزوده: دانشگاه علوم پزشکی و خدمات بهداشتی درمانی شهید صدوقی یزد.

رده بندی کنگره: ۱۳۹۰ ۶ الف ۴ ع / RK۳۰۹

رده بندی دیویی: ۶۱۷/۶۰۷۵۷۲

شماره کتابشناسی ملی: ۲۳۸۷۹۷۳

کتابخانه ملی ایران



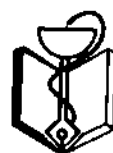

انتشارات مکتب

نام کتاب: اصول تفسیر رادیولوژی دهان، فک و صورت

نویسنده: دکتر فاطمه عزالدینی اردکانی

ناشر: انتشارات طب گستر با همکاری دانشگاه علوم پزشکی شهید صدوقی یزد

تایپ و صفحه آرایی: سیده مزیدی شرف آبادی

نوبت چاپ: اول - تابستان ۱۳۹۰

شمارگان: ۱۰۰۰ جلد

لیتوگرافی:

چاپ و صحافی: خانه چاپ

قیمت: ۱۳۵۰۰۰ ریال

ISBN:978- 964-8444-48-3

شابک: ۹۷۸- ۹۶۴-۸۴۴۴-۴۸-۳

آدرس: یزد- انتشارات طب گستر - تلفن ۵۲۵۵۹۳۴

فهرست مطالب

صفحه	عنوان
۱	فصل اول: اصول تفسیر تصاویر
۱	روش سیستماتیک.....
۱	تاریخچه بیماری.....
۱	معاینه کلینیکی.....
۲	رادیوگرافی های تشخیصی موجود.....
۲	انتخاب تصویر.....
۲	بررسی اولیه تصاویر.....
۳	محیط مشاهده.....
۳	شناسایی (تعیین پیوست).....
۳	تعیین محل.....
۴	مراحل ارزیابی.....
۵	لیست کردن مشاهدات.....
۱۴	اهمیت وابستگی به مشاهدات.....
۱۵	رادیوگرافی در برابر دسته بندی جراحی.....
۱۶	جدول ۱-۳ روش آنالیز سیستماتیک علایم رادیولوژیک.....
۱۸	مقدمه.....
۱۹	اصول مشاهده و تفسیر رادیوگرافی.....
۲۱	علایم رادیوگرافیک را تشریح و توصیف نمایید.....
۲۹	رابطه ضایعه با دندان.....
۲۹	تغییرات کورتکس.....
۳۵	تشخیص افتراقی و نهایی خود را مطرح کنید.....
۳۷	فصل دوم: علایم رادیوگرافیک در تصاویر فکی صورتی
۳۷	علایم دندانی.....
۴۶	رادیولوژیک های فکین.....
۴۷	رادیولوژیک پری کورونال.....
۴۹	استئیت رقیق کننده (استئومیلیت کانونی).....
۵۰	محو شدن الگوهای تراکولار.....

۵۱	رادیولوژی چند حفره ای
۵۳	کانال مندیبولار عریض
۵۶	لوسنسی های مجزای متعدد با بوردرهای مشخص
۵۷	اپاستی های پری اپیکال
۵۹	ضایعه مخلوط اپک و لوسنت سر کندیل
۶۲	موارد مشکوک به اجسام خارجی - فلزی
۶۵	استخوان جدید ساخته شده عمود بر کورتکس اصلی
۶۹	فصل سوم: آناتومی نرمال فکها
۶۹	Enamel یا مینای دندان
۶۹	Dentin یا عاج
۷۱	سمان
۷۱	حفره پالپ و کانالهای ریشه
۷۲	زوائد آلونولار و فضای لیگمانت پریودنتال
۷۶	استخوان کورتیکال
۸۱	ریمودلینگ استخوان
۸۵	کانالهای تغذیه یا (کانالهای عروقی)
۸۸	ساختارهای آناتومیک ماگزایلا
۹۶	نواحی خلفی ماگزایلا
۱۰۱	ساختارهای آناتومیک واقع در ماندیبل
۱۱۳	فصل چهارم: پوسیدگی های دندانی
۱۱۳	بررسی رادیولوژی برای تشخیص پوسیدگی ها
۱۱۶	تشخیص رادیولوژی ضایعات
۱۲۲	ارتباط با ترمیم های دندانی
۱۲۴	ابزارهای تشخیصی جایگزین برای تشخیص پوسیدگی های دندانی
۱۲۷	فصل پنجم: بیماری پریودنتال
۱۲۸	ارزیابی بیماری پریودنتال
۱۳۰	آناتومی نرمال
۱۳۱	نمای رادیوگرافی بیماری پریودنتال
۱۳۷	آبسه پریودنتال
۱۳۹	ترومای اکلوزال
۱۴۰	ارزیابی درمان پریودنتال

۱۴۱		اثرات بیماری های سیستمیک بر بیماری پریودنتال
۱۴۷		فصل ششم: کیست های فکین
۱۴۸		کیست های ادنتوژنیک
۱۴۸		کیست رادیکولار
۱۵۱		کیست رزیجوال (کیست باقیمانده)
۱۵۲		کیست دنتی ژروس
۱۵۵		کیست باکال بای فور کیشن
۱۵۸		کراتوسیست ادنتوژنیک
۱۶۱		سندرم بازال سل نووس
۱۶۳		کیست لترال پریودنتال
۱۶۴		Calcifying Odontogenic Cyst
۱۶۵		کیست های غیر ادنتوژنیک
۱۶۸		کیست نازولیبیال
۱۶۹		کیست درموئید
۱۷۱		ضایعات شبه کیست
۱۷۹		فصل هفتم: Cone-Beam Computed Tomography (CBCT)
۱۸۲		اصول توموگرافی کامپیوتری Cone- Beam
۱۸۳		موقعیت بیمار
۱۸۸		آماده سازی بیمار
۱۹۰		آرشیو انتقال تصویر و انتشار
۱۹۱		آرتیفکت های تصویر
۱۹۲		نقاط قوت و محدودیت ها
۱۹۳		کاربردهای خاص در دندانپزشکی
۱۹۵		ارتودنسی و سفالومتری سه بعدی
۱۹۶		لوکالیزه کردن کانال آلوئولار تحتانی
۱۹۶		مفصل تمپور و مندیبولار
۱۹۷		بیماری های کمپلکس ماگزیلوفاسیال
۱۹۷		پروتوتایپ سریع
۲۰۱		فصل هشتم: تصویربرداری تشخیصی بیماران ایمپلنت
۲۰۱		اهداف تصویربرداری
۲۰۴		رادیوگرافی پری اپیکال

۲۰۶	رادیوگرافی دیجیتال
۲۰۷	رادیوگرافی اکلوزال
۲۰۸	رادیوگرافی سفالومتری
۲۱۰	رادیوگرافی پانورامیک
۲۱۳	توموگرافی
۲۱۳	توموگرافی رایانه ای
۲۱۷	توموگرافی حجمی با اشعه مخروطی
۲۲۰	MRI
۲۲۳	رادیوگرافی پیش از جراحی
۲۲۵	رادیوگرافی درست پس از جراحی
۲۲۶	رادیوگرافی از اباتمنت و اجزای پروتزی
۲۲۶	رادیوگرافی پس از مرحله پروتزی
۲۲۷	رادیوگرافی در دوره پیگیری
۲۲۸	رادیوگرافی افتراقی
۲۳۰	آینده تصویربرداری در دندانپزشکی ایمپلنت
۲۳۳	فصل نهم: مفصل گیجگاهی فکی
۲۳۳	آناتومی رادیوگرافیک مفصل گیجگاهی فکی
۲۳۷	روابط استخوانی مفصل گیجگاهی فکی
۲۳۸	مفصل گیجگاهی فکی و تصویربرداری تشخیصی
۲۳۹	نمای رادیوگرافی آنومالی های TMJ
۲۳۹	هیپرپلازی کندیل
۲۴۰	هیپوپلازی کندیل
۲۴۳	آرتروز جوانان
۲۴۴	هیپرپلازی کورونوئید
۲۴۶	کندیل دوشاخه
۲۴۷	اختلالات نسج نرم
۲۴۸	جا به جایی دیسک
۲۵۰	ریمودلینگ
۲۵۲	بیماری دژنراتیو مفصل
۲۵۵	آرتريت روماتوئید
۲۵۶	آرتريت مزمن جوانان

۲۵۹	آرتريت پسونديک و اسپونديليت انکيلوزان
۲۵۹	آرتريت سپتيک
۲۶۰	اجسام شناور داخل مفصل
۲۶۱	سينوويال کندروماتوزيس
۲۶۲	کندروکلسينوز
۲۶۳	تروما
۲۶۴	دررفتگی
۲۶۶	تروما به کندیل در حال تکامل
۲۶۷	انکيلوز
۲۶۹	تومورها
۲۶۹	تومورهای خوش خيم
۲۷۰	تومورهای بدخيم
۲۷۷	فصل دهم: تروما به دندان و فک پايين
۲۷۷	بررسی رادیوگرافي برای ارزیابی عوارض تروما
۲۷۷	خروج کامل دندان از حفره آلوئول یا شکستگی تاج
۲۷۸	شکستگی منديبل
۲۷۸	شکستگی ماگزیلا
۲۷۹	صدمات تروماتیک دندان
۲۸۰	luxation
۲۸۱	خروج کامل دندان از زائده آلوئول
۲۸۳	شکستگی های تاج دندان
۲۸۴	شکستگی های ریشه دندان
۲۸۶	شکستگی های عمودی ریشه
۲۸۷	شکستگی های تاج-ریشه
۲۸۸	شکستگی منديبل
۲۸۸	شکستگی های تنه منديبل
۲۹۱	شکستگی های کندیل منديبل
۲۹۲	شکستگی های زائده آلوئول
۲۹۷	فصل يازدهم: سينوس های پاراناژال
۲۹۷	تکامل طبيعي و تنوع ساختارها
۲۹۸	بیماری های مرتبط با سينوس های پاراناژال

۲۹۹	تصویربرداری های تشخیصی کاربردی
۳۰۱	بیماری های سینوس های پاراناژال با منشاء داخلی
۳۰۲	سینوزیت
۳۰۵	کیست کاذب احتباسی
۳۰۷	پولیپ
۳۰۷	آنترولیت
۳۰۸	موکوسل
۳۱۰	بیماری های درگیر کننده سینوس های پاراناژال با منشاء خارجی
۳۱۱	ساختارهای دندانی جا به جا شده به داخل سینوس

www.ketab.ir

چراغ دل به نور جان برافروخت

به نام آنکه جان را فکرت آموخت

حمد و سپاس بیکران خداوند متعال را که به من این توفیق را عنایت فرمود تا بتوانم خدمتی هر چند کوچک، در جهت ارتقای سطح آگاهی و دانش متخصصین رشته های پرتونگاری، دندانپزشکان و دانشجویان دندانپزشکی ارائه نمایم.

امید وافر دارم که انتشار این مجموعه مقدمه ای باشد برای کارهای بزرگتر و والاتر، چرا که رسالت ما ایجاب می نماید تا به طور روزافزون خدمات بیشتر و شایسته تری را به جامعه و مردم فهیم و قدرشناس تقدیم نمایم. در انتها لازم است از زحمات بی شائبه سرکارخانم سیده مزیدی شرف آبادی که در تایپ و صفحه آرایی جناب آقای ابوالقاسم عقیلی که در ویرایش و مراحل چاپ کتاب، نهایت همکاری را مبذول داشته اند صمیمانه تشکر نمایم.

دکتر فاطمه عزالدینی اردکانی

دانشکده دندانپزشکی

دانشگاه علوم پزشکی شهید صدوقی یزد

تابستان ۱۳۹۰