



EP tracing for cardiology residents

MH.Nikoo MD Associated Professor

Shiraz University Of Medical Science

Cardiovascular Research Center

MV.Jorat MD Associated Professor

Shiraz University Of Medical Science

Cardiovascular Research Center

AR.ARJANGZADE MD Cardiology Resident

Shiraz University Of Medical Science



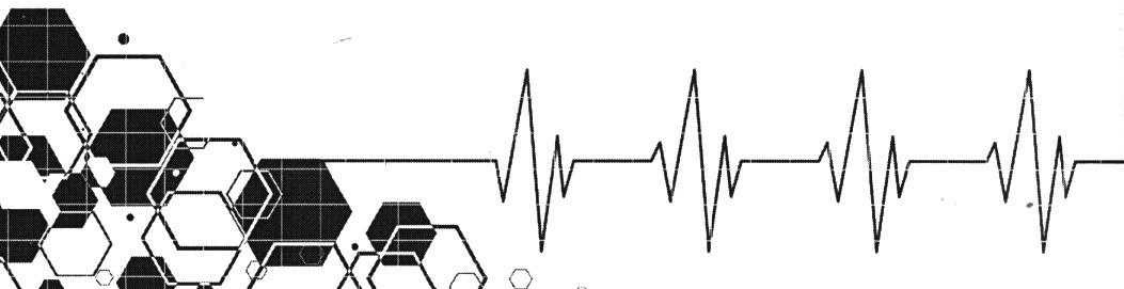

سرشناسه.....	ارژنگ زاده، علیرضا، ۱۳۶۹-
عنوان و نام پدیدآور.....	Arjangzade, Aliraza EP tracing for cardiology residents[Book]/ M.H.Nikoo, M.V.Jorat, A R.Arjangzade.
مشخصات نشر.....	تهران: کلید آموزش، ۱۴۰۰ = ۲۰۲۱م.
مشخصات ظاهری.....	۱۶۶ ص: مصور.
شابک.....	۹۷۸-۶۰۰-۲۷۴-۵۴۸-۴
وضعیت فهرست نویسی.....	فیا
آوانویسی عنوان.....	ای پی تریسینگ...
موضوع.....	الکتروفیزیولوژی -- اطلس‌ها
موضوع.....	Electrophysiology -- Atlases
موضوع.....	قلب -- تصویرنگاری
موضوع.....	Heart -- Imaging
موضوع.....	قلب -- بیماری‌ها -- تشخیص
موضوع.....	Heart -- Diseases -- Diagnosis
شناسه افزوده.....	جرات، وحید
رده بندی کنگره.....	QPr۴۱
رده بندی دیویی.....	۶۱۲/۸۱۳
شماره کتابشناسی ملی.....	۸۴۸۲۷۶۲

EP tracing for cardiology residents

گروه نویسندگان دکتر محمدحسین نیکو - دکتر محمد وحید جرئت - دکتر علیرضا ارژنگ زاده

ناشر: کلید آموزش

شابک: ۹۷۸-۶۰۰-۲۷۴-۵۴۸-۴

شمارگان: ۱۰۰ جلد

نوبت چاپ: چاپ اول - ۱۴۰۰

قیمت: ۲۵۰ هزار تومان

مرکز پخش: ۰۲۱-۶۶۴۱۹۷۳۲

آدرس: تهران - خیابان ۱۲ فروردین - روبروی انستیتو پاستور

بن بست فتوره چی - پلاک ۱۰

Contents

Case # 1: A young lady with palpitation	14
Case # 2: A 35 y/o with sudden onset of dyspnea	15
Case # 3: Old man with low EF	18
Case # 4: Middle aged man with history of ASD op 10 years back	19
Case # 5: ICD girl with repeated shock	21
Case # 6: Healthy young man with palpitation	22
Case # 7 : Old lady with heart failure on medication	23
Case # 8: An old lady with dual chamber pacemaker	24
Case # 9: 60 years old man with ICD	25
Case # 10: Young boy with ARVD	26
Case # 11: Pregnant lady with palpitation	28
Case # 12: Young man with palpitation and edema	29
Case # 13: 19 years old with syncope	30
Case # 14: 35 years old man with syncope despite pacemaker	32
Case # 15: A 17 years old with repeated shock from his ICD	33
Case # 16: 44 years old female with palpitation	35
Case # 17: Middle aged after PPM	37
Case # 18: Middle aged with complain of palpitation	39
Case # 19: A case of syncope and asystole	40
Case # 20: Young boy with tachycardia episodes	41
Case # 21: Old man with vertigo	42
Case # 22: 87 years old with presyncope	43
Case # 23: A 97 years old with syncope	44
Case # 24: A young man with palpitation	46
Case # 25: Young boy with syncope and palpitation	47