

۲۰۴۳۸۰۱
۸۱۳،۷



دست‌نما

آنا ته

گردآوری و تألیف:

احسان گلچینی

(دانشجوی دکتری تخصصی علوم)

(تشریح دانشگاه علوم پزشکی ایران)

گلچینی، احسان، ۱۳۶۷ -
 صفر تا صد آناتومی / نویسنده احسان گلچینی.
 تهران: انتشارات علمی سنا، ۱۳۹۷.
 ۲۴۸ ص. مصور (رنگی)، جدول (رنگی).
 ۹۷۸-۶۰۰-۴۸۸-۱۶۹-۲
 فیبا
 کالبدشناسی انسان - راهنمای آموزشی (عالی)
 Human anatomy-- Study and teaching (Higher)
 کالبدشناسی - راهنمای آموزشی (عالی)
 Anatomy-- Study and teaching (Higher)
 ۱۳۹۷ ص ۷/۲ گ/م ۲۳/۲ QM
 ۶۱۱/۰۰۷۶
 ۵۵۳۱۶۲۰

سرشناسه
 عنوان و نام پدیدآور
 مشخصات نشر
 مشخصات ظاهری
 شابک
 وضعیت فهرست نویسی
 موضوع
 موضوع
 موضوع
 رده بندی کنگره
 رده بندی دیویی
 شماره کتابشناسی ملی



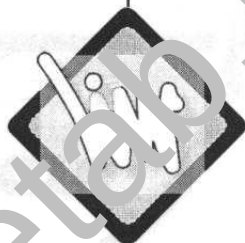

مؤسسه علمی انتشاراتی سنا (سامانه نوین آموز)

صفر تا صد آناتومی
 احسان گلچینی

۹۷۸-۶۰۰-۴۸۸-۱۶۹-۲

اول - ۱۳۹۷

شادی حمیدی

علیرضا زمانی

elmisana@gmail.com

sanabook.com

۱۰۰۰ نسخه

۴۹۵۰۰ تومان

نام کتاب

نویسنده

شابک

نوبت چاپ

صفحه آرایي

طراح جلد

پست الکترونیک

سایت انتشارات

تیراژ

قیمت

«شما می‌توانید کتاب‌های مؤسسه علمی انتشاراتی را به صورت حضوری
 از کتابفروشی‌های سراسر کشور و یا از نمایندگی‌های مؤسسه سنا واقع در کلیه
 استان‌ها تهیه نمایید.»
 آدرس نمایندگی‌ها در سایت sanapezeshki.com و یا انتهای کتاب درج شده است.

مقدمه‌ی مؤلف

بی شک آناتومی یکی از مهمترین و دشوارترین دروس علوم پایه محسوب می‌شود. به دلیل وسعت زیاد مطالب آناتومی، دانشجویان شرکت کننده در آزمون کارشناسی ارشد علوم تشریح و همینطور آزمون لیسانس به پزشکی، همیشه از نبود یک منبع جامع و کامل جهت مطالعه و مرور مطالب مهم آناتومی رنج می‌برند. کتاب پیش رو که نتیجه‌ی ساعت‌ها گردآوری و تدوین مطالب مهم مورد نیاز برای این عزیزان است، در وهله اول منبعی مفید جهت رسیدن به فهم صحیح و درست از آناتومی و در وهله دوم، منبعی جهت مطالعه مطالب مورد نیاز جهت آزمون کارشناسی ارشد و همینطور لیسانس به پزشکی می‌باشد. یکی دیگر از ویژگی‌های این کتاب، استفاده از تصاویر متعدد جهت درک بهتر مفاهیم است؛ جهت پرهیز از بالا رفتن حجم کتاب، از آزرین تصاویر اضافی خودداری نمودم و توصیه می‌شود تا در صورت تمایل به مطالعه بیشتر، به صاویر موجود در اطلس‌های آناتومی (مثل اطلس نتر و اطلس زوبوتا) مراجعه نمایید.

در انتها جا دارد از حمایت جناب آقای دکتر طغیانی و سایر عزیزان نشر سنا، کمال تشکر و قدردانی را داشته باشم.

امید است خوانندگان گرامی با مطالعه این کتاب، در آزمون‌های پیش رو موفق باشند.

احسان گلچینی

فهرست مطالب

۵۳.....طحال (Spleen).....	۱..... فصل اول: پشت (Back)
۵۴.....شریان‌های لوله گوارش.....	۲.....ستون مهره‌ها (Vertebral column).....
۵۶.....ورید باب یا پورت (Portal vein).....	۶.....عضلات پشت.....
۵۶.....کلیه (Kidney).....	۹..... فصل دوم: توراکس (قفسه سینه)
۵۸.....حالب (Ureter).....	۱۰.....دیواره استخوانی قفسه سینه.....
۵۸.....غده آدرنال یا غده فوق کلیوی.....	۱۲.....ناحیه پکتورال (Pectoral region).....
۵۹.....گره‌های لنفاوی خلف صفاق.....	۱۶.....حفره پلورا (Pleural cavity).....
۶۱..... فصل چهارم: لگن و پرینه	۱۷.....ریه‌ها (Lungs).....
۶۲.....نکاتی در مورد استخوان بندی لگن.....	۱۹.....مدیاستینوم (Mediastinum).....
۶۵.....مسیر حالب در لگن.....	۲۰.....پریکاردیوم (Pericardium).....
۶۵.....مثانه (Bladder).....	۲۱.....قلب (Heart).....
۶۶.....پیشابراه (Urethra).....	۲۱.....تنه پولمونری (Pulmonary trunk).....
۶۷.....دستگاه تناسلی مردان.....	۲۷.....آئورت (Aorta).....
۷۰.....دستگاه تناسلی زنان.....	۲۸.....سیستم وریدی آزیگوس (Azygos).....
۷۳.....پرینه (Perineum).....	۳۰.....مجرای توراسیک (Thoracic duct).....
۷۶.....شریان‌های لگن و پرینه.....	۳۰.....عصب واگ.....
۷۷.....اعصاب لگن و پرینه.....	۳۰.....عصب فرنیک.....
۷۹..... فصل پنجم: اندام فوقانی	۳۰.....تیموس (Thymus).....
۸۰.....استخوان‌شناسی و مفصل.....	۳۰.....دیاфраگم (Diaphragm).....
۸۵.....مفاصل اندام فوقانی.....	۳۳..... فصل سوم: شکم
۸۸.....عضلات اندام فوقانی.....	۳۴.....دیواره‌ی شکم (Abdominal Wall).....
۱۰۱.....آگزिला (Axilla).....	۳۹.....صفاق (Peritoneum).....
۱۰۲.....حفره کوبیتال (Cubital fossa).....	۴۴.....مری (Esophagus).....
تونل کاریال (Carpal tunnel) و فلکسور تیناکولوم	۴۴.....معدده (Stomach).....
۱۰۳.....(Flexor retinaculum).....	۴۴.....روده باریک (Small intestine).....
۱۰۳.....اکستنسور تیناکولوم (Extensor retinaculum).....	۴۷.....روده بزرگ یا کولون (Colon).....
۱۰۴.....انفییه دان تشریحی (Anatomical snuffbox).....	۵۰.....کبد (Liver).....
۱۰۵.....پالمار آپونوروز (Palmar aponeurosis).....	۵۱.....مجاری صفراوی.....
۱۰۹.....وریدهای سطحی اندام فوقانی.....	۵۲.....پانکراس (Pancreas).....

فهرست مطالب

حفره پوپلیتئال (Popliteal fossa).....	۱۵۱	لنف اندام فوقانی.....	۱۱۱
تونل تارسال (Tarsal tunnel).....	۱۵۱	اعصاب اندام فوقانی.....	۱۱۱
اکستنسور رتیناکولومها (Extensorretinacula).....	۱۵۲	فصل ششم: اندام تحتانی.....	۱۱۹
آپونوروز پلنتار (Plantar aponeurosis).....	۱۵۴	استخوان هیپ (Hip bone).....	۱۲۰
شریان‌های اندام تحتانی.....	۱۵۵	استخوان ران یا فمور (Femur).....	۱۲۲
وریدهای اندام تحتانی.....	۱۵۸	استخوان کشکک (Patella).....	۱۲۲
تخلیه لنفاوی اندام تحتانی.....	۱۵۹	استخوان تیبیا (Tibia).....	۱۲۳
اعصاب اندام تحتانی.....	۱۵۹	استخوان فیبولا (Fibula).....	۱۲۵
فصل هفتم: سر و گردن.....	۱۶۹	استخوان‌های تارسال.....	۱۲۵
جمجمه (Skull).....	۱۷۰	متاتارس‌ها.....	۱۲۶
گردن (Neck).....	۱۸۸	مفاصل مهم اندام تحتانی.....	۱۲۷
صورت (Face).....	۲۰۱	مفصل زانو (Knee joint).....	۱۲۷
چشم (Eye).....	۲۱۸	مفاصل تیبيوفیبولار.....	۱۲۷
گوش (Ear).....	۲۲۸	مفصل مچ پا (Ankle joint).....	۱۲۷
مروری بر اعصاب کrania (اعصاب مغزی).....	۲۳۲	عضلات اندام تحتانی.....	۱۳۲
منابع.....	۲۳۹	ورودی‌های اندام تحتانی.....	۱۴۹
		مثلث فمورال (Femoral triangle).....	۱۵۰